

VIDEO PAC 4.0



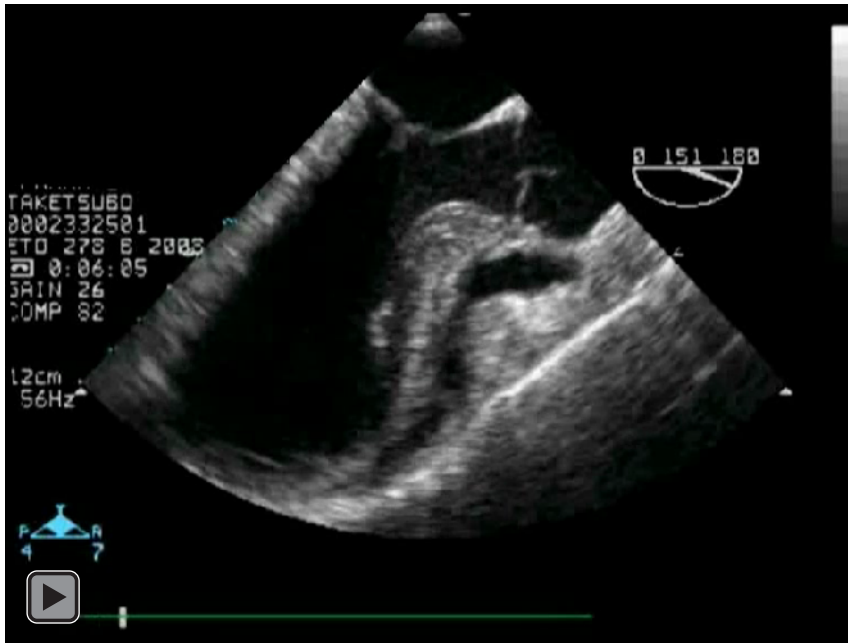

Video : Vue long-axe d'une ballonnisation aiguë du VG (maladie de Takotsubo);
l'apex du VG est dilaté, arrondi et akinétique.