

VIDEO PAC 4.0

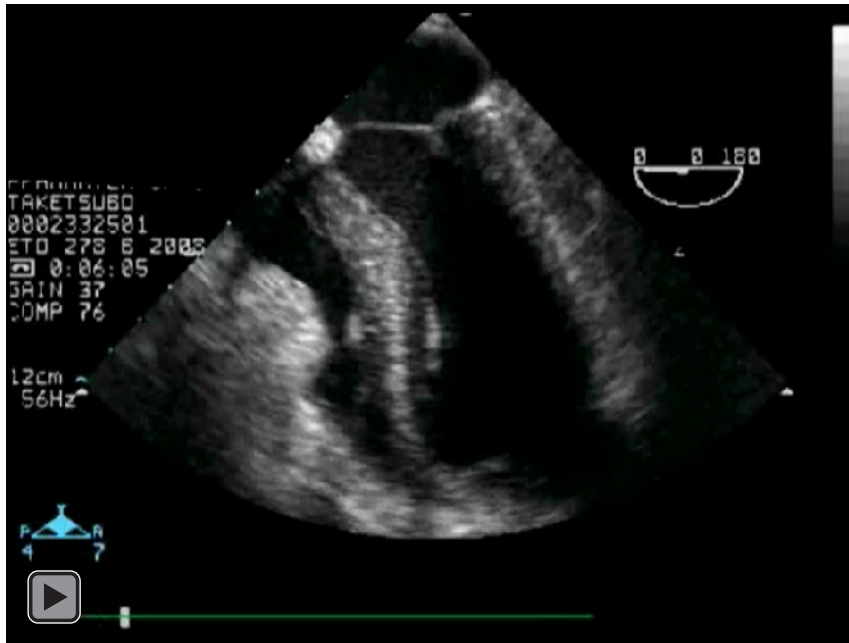

Video : Vue 4-cavités d'une ballonnisation aiguë du VG (maladie de Takotsubo);
la zone antéro-apicale du VG est dilaté, arrondi et akinétique.