

## VIDEO PAC 4.0



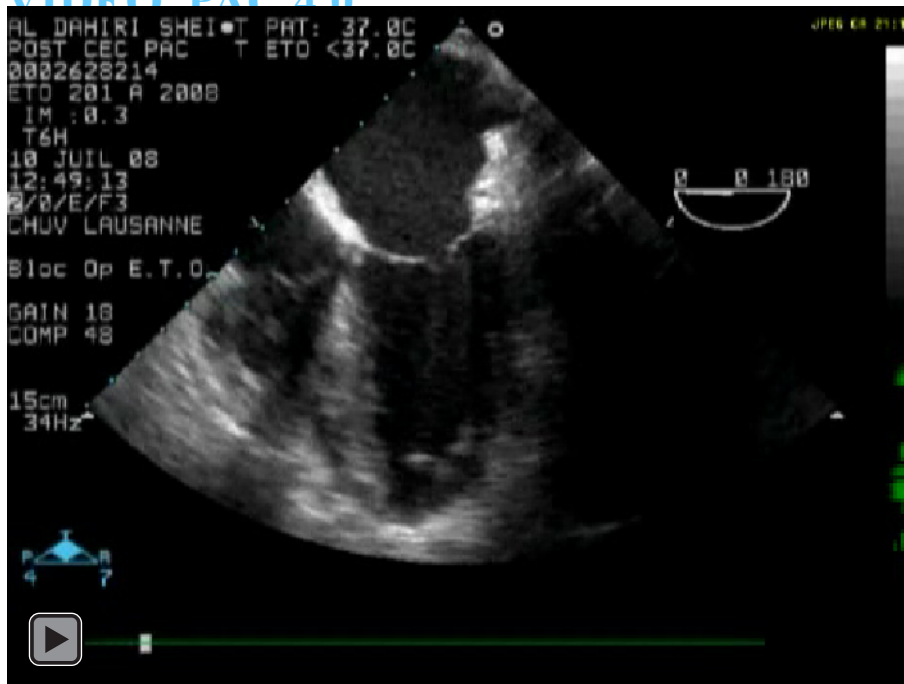

**Video : Akinésie latérale après pontage aorto-coronarien sur la circonflexe.**